

HANDS-ON MSK – MR RAMENE – MR SEKCE RS ČLS JEP

Opět HANDS ON! - Výuka na reálných klinických datech u PC!

14.10.2026, Praha, 1. LF UK

Základní téma: **MR MSK**

Tematické zaměření: **MR ramene**

Pořádá: KZM 2. LF UK a FN Motol a RDG klinika 1. LF UK a VFN Praha
ve spolupráci s **MR sekci RS ČLS JEP**

Odborný garant: prof. MUDr. Ing. Lukáš Lambert, Ph.D. MBA

Počet hodin: 5

Kapacita účastníků: 40

Místo: **Ústav vědeckých informací 1. LF UK, U Nemocnice 4, Praha 2**

Registrační poplatek:

- členové RS ČLS JEP **2800 Kč**

- nečlen **3400 Kč**

(Zahrnuje kurz, zapůjčení PC, občerstvení, certifikát)

Registrace online na www.radiology.cz

Vzdělávací akce je pořádána dle Stavovského předpisu ČLK č. 16 - akce je ohodnocena 6 kredity
Akce je garantována Radiologickou společností ČLS JEP

Popis MRI ramene je o něco obtížnější, než např. kolene. Řada z nás si dokola osvojuje nové znalosti (Beauforův komplex, rim-rent, ...) a zase je zapomíná. Cílem kurzu je Vaše znalosti upevnit, prohloubit a na příkladech MR vyšetření ujasnit hodnocení nálezů jak traumatického, tak degenerativního původu. Kurz probíhá formou "hands-on", kdy každý účastník má k dispozici prohlížeč a samostatně hodnotí předložené studie. „Správné“ řešení pak procházíme a diskutujeme společně. Teorie je omezena na minimum (tu naleznete na youtube, radiopedii, radiologyassistantovi, v knížkách) a ukazována na příkladech. Kurz je určen pro radiology, kteří mají **minimálně základní praktické znalosti s MR zobrazováním ramene**.

PROGRAM

STŘEDA 14.10.2026

09:00 zahájení

09:05 MR sekce RS ČLS JEP – novinky roku 2026

09:20 sekvence a strategie hodnocení – **minimální protokol, pohybové artefakty, technické chyby, postup hodnocení.**

9:30 hodnocení skeletu – **kostní trauma, vývojové anomálie, ložiskové léze**

10:15 kloubní pouzdro, burzy (Lambert) – **kde může normálně být tekutina a kde ne, adhezivní kapsulitida**

10:45 přestávka

11:15 kloubní chrupavka, labrum, kloubní pouzdro – **jak hodnotit kloubní chrupavku, jak vypadá normální a poškozené labrum, jak rozlišit varianty labra. SLAP, ALPSA, GLAD. Zesílení kloubního pouzdra.**

12:15 přestávka na oběd

13:00 léze supraspinatu a infraspinatu, impingement – **typy lézí a jak je popisovat, co je subakromiální impingement a jak ho hodnotit.**

14:00 léze subscapularis, impingement, léze dlouhé šlachy bicepsu – **typy lézí a jak je popisovat, co je subkorakoidní impingement a jak ho hodnotit.**

14:45 AC skloubení – **degenerativní, zánětlivé, traumatické změny, luxace**

15:00 chyby – **kde vidíme nejčastější zdroje chyb, kde jsme se poučili.**

15:30 ukončení



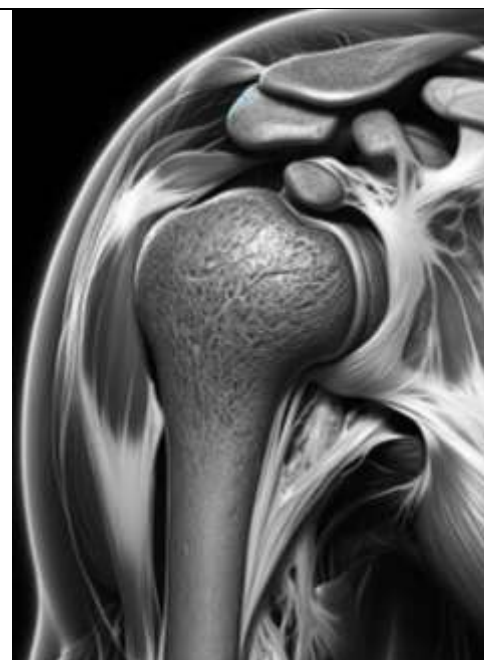

**ZDOKONALÍM
se v hodnocení
MR ramene**

Kontaktní adresa:

Ing. Žaneta Kalinová
Radiodiagnostická klinika VFN a 1. LF
UK
U nemocnice 2
128 08 Praha 2
Tel.: +420 605 305 750
E-mail: zaneta.kalinova@vfn.cz

Pořadatel si vyhrazuje právo na případné úpravy programu.